



**CAPACITAÇÃO
REFERÊNCIAS SECUNDÁRIAS
TB | SES-RJ**

Outros Métodos de Diagnóstico

Capacitação Referências SecundáriasTB

SES-RJ

Maria Armanda Vieira
PhD
Tisiologia-Pneumologia

Outros Métodos de Diagnóstico

- Padrões Bioquímicos
 - Citometria
- Adenosina Deaminase
- Teste de fluxo lateral para detecção de Lipoarabinomanoano
 - (LF-LAM)
- Exame Anatomopatológico
 - Citologia
 - Histopatologia

Outros Métodos de Diagnóstico

- Padrões Bioquímicos // Adenosina Deaminase // Citologia
 - Líquido Pleural
 - Líquor

Critérios de Light

Exsudato

Presença de pelo menos UM destes critérios

- Relação de proteína líquido pleural / proteína sérica $> 0,5$
- Relação de LDH líquido Pleural / LDH sérica $> 0,6$
- Nível de LDH no líquido pleural é superior a 2/3 do LSN para LDH sérico (LDH > 200 U/ml)

LDH = Lactato desidrogenase

LSN = Limite superior da normalidade

Líquido PLEURAL

Análise bioquímica:

Exsudato

> 4,5 g de proteína/dl;

DHL > 250 U/ml

Colesterol > 45 a 60 mg/dl;

Glicose < Glicemia;

pH de 7,2 a 7,4

Níveis elevados de LDH
Baixos níveis de glicose
Baixo pH



Espessamento pleural

Líquido PLEURAL

Análise celular

- Leucócitos entre 1000 a 6000 células/mm³ [500 a 2500]
- Predomínio de linfócitos em 60% a 90% dos casos fase subaguda e crônica.
- Inicialmente pode haver predomínio de neutrófilos na fase aguda.
- Poucos eosinófilos: eosinofilia > 10% praticamente afasta o diagnóstico
(múltiplas punções / pneumotórax)
- **Citologia: Raras ou ausência de células mesoteliais (<5%)**
> 5% deve-se investigar outras causas

Adenosina Deaminase (ADA)

Enzima intracelular ~ monócitos e LINFÓCITOS ativados

- *teste colorimétrico, técnica de Giusti comercializado*
- *fácil execução*
- *espectrofômetro.*

- *Sensibilidade 90 - 100%*
- *Especificidade 88%–100*
- *Valor Preditivo negativo 98%*



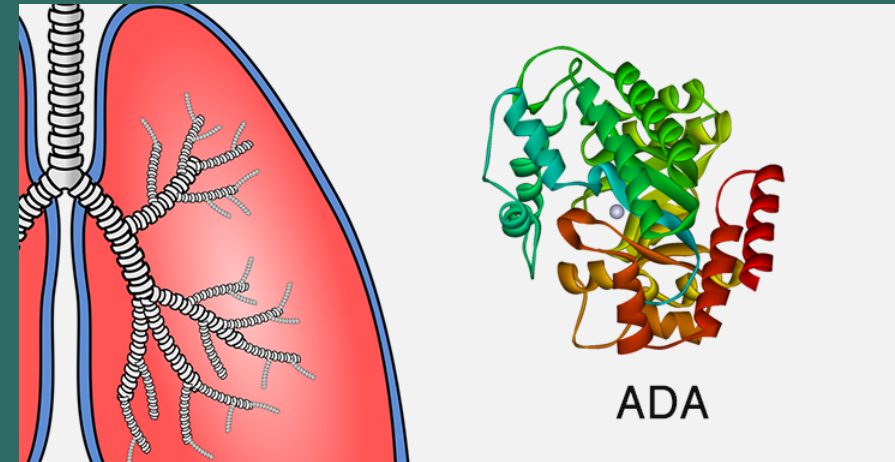

Fontes: Manual de Recomendações para o Controle da TB, 2019

Diretrizes na Abordagem das doenças Pleurais. J Pneumol 2006, v 32 S 4

Relatório de Recomendação da Comissão Nacional de Incorporação de Tecnologias no SUS –CONITEC -78

Líquido PLEURAL

Empiema pleural

- Exsudato
- LDH ALTA
- Predomínio de Neutrófilos
- Glicose baixa
- pH < 7,2

Diagnóstico Histopatológico

❖ Diversos fragmentos de tecidos obtido por biópsia

Doença pulmonar difusa : Biópsia pulmonar Transbrônquica

Formas extrapulmonares

Linfonodos: Punção aspirativa por agulha fina (citologia) / biopsia excisional

Medula óssea (punção / biopsia)

Osso (punção / biopsia cirúrgica)

Cutânea

Suprarrenal

Hepática

Intestinal

Outros ???

Diagnóstico Histopatológico

- ❖ Diversos fragmentos de tecidos obtido por biópsia
 - Doença pulmonar difusa
 - Formas extrapulmonares
- ❖ Identificação histológica

Granuloma com **necrose de caseificação** é **compatível** com o diagnóstico de TB.

Granuloma com necrose caseosa: composto por histiócitos epitelioides em torno de um centro necrótico, geralmente acompanhado de um número variável de células gigantes multinucleadas e linfócitos, encontrados em até 80% dos casos.

Diagnóstico Histopatológico

Granuloma com **necrose de caseificação** é **compatível** com o diagnóstico de TB.



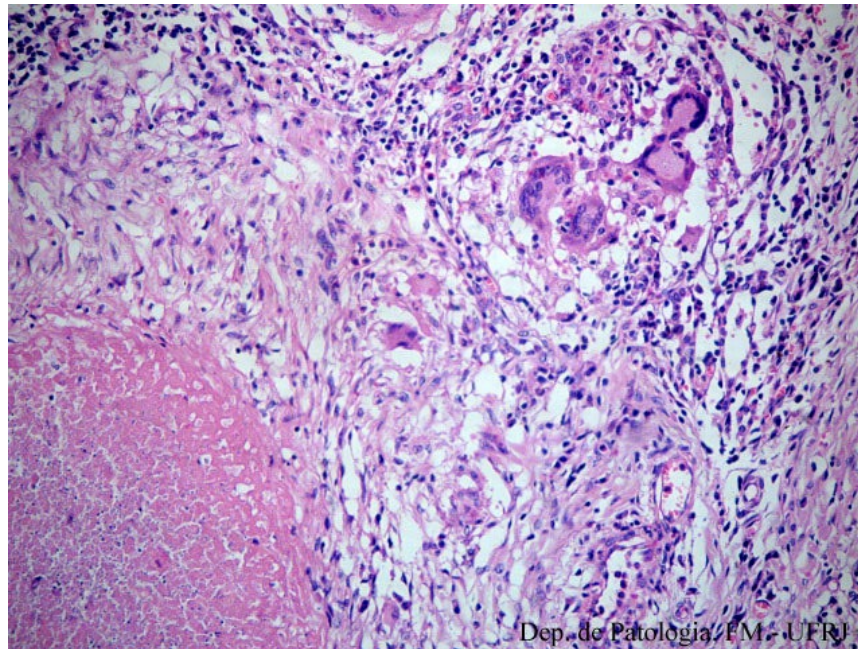

UFRJ 1.11.16 Pulmão: Tuberculose.

Vários granulomas confluentes, constituídos por macrófagos e células gigantes multinucleadas (Corpo estranho ou Langhans), que delimitam área de necrose caseosa, eosinofílica e amorfa,...(canto inferior esquerdo). Infiltrado de linfócitos nas margens superior e direita.

H&E. pequeno aumento.

Diagnóstico Histopatológico

Granuloma com **necrose de caseificação** é **compatível** com o diagnóstico de TB.



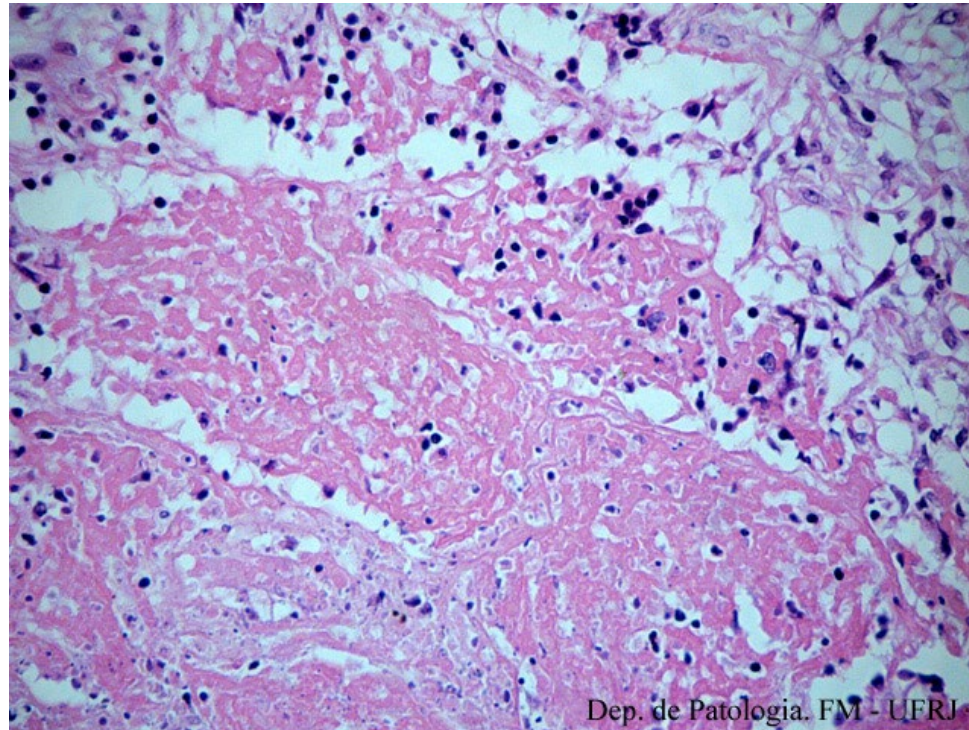

UFRJ 1.11.14 Pulmão. Tuberculose.

Detalhe de área de necrose caseosa, com aspecto amorfo eosinofílico, associada com restos nucleares basofílicos. em cima, à direita, há fibroblastos e macrófagos em disposição frouxa.

H&E. médio aumento.

Diagnóstico Histopatológico

Granuloma com **necrose de caseificação** é **compatível** com o diagnóstico de TB.

UFRJ 1.11.8 Pulmão. Tuberculose.

À direita, granuloma frouxo, com macrófagos e células gigantes tipo *Langhans*. em baixo há área de fibrose inicial com fibroblastos fusiformes, linfócitos e célula gigante multinucleada. no restante, observe os septos dos espaços aéreos distais com infiltrado linfocitário e histiocitário, associado com célula gigante (em cima, à esquerda).

H&E médio aumento.



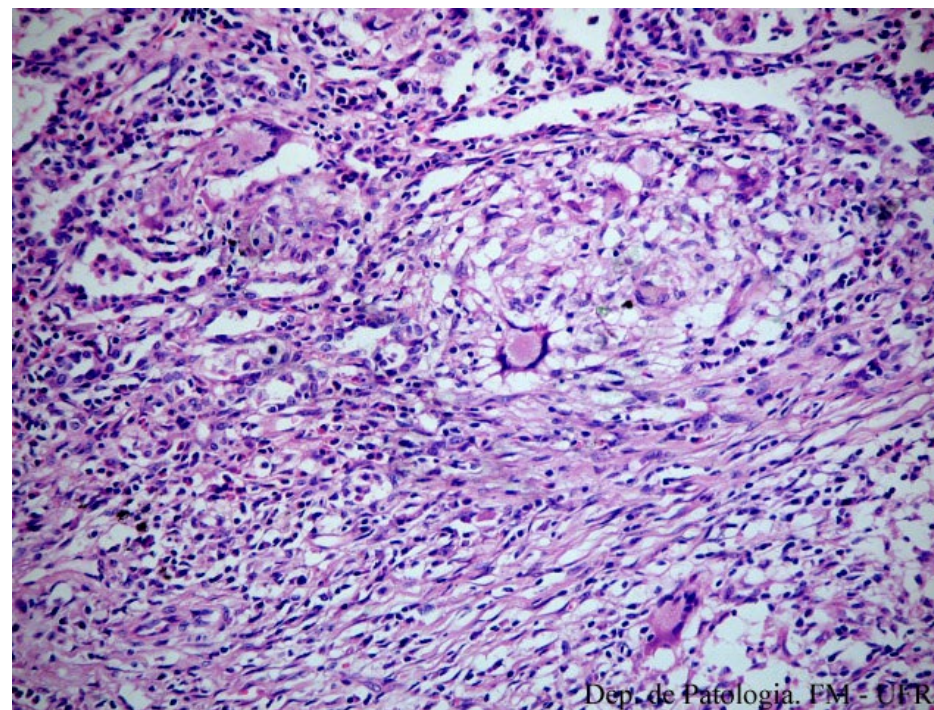

Dep. de Patologia, FM - UFRJ

Diagnóstico Histopatológico

❖ Identificação histológica

- Granuloma com necrose de caseificação é compatível com o diagnóstico de TB.
- Granuloma sem necrose de caseificação ~~ achados clínicos-epidemiológicos
 - TB – mais frequentes em pacientes imunodeprimidos quando a reação inflamatória não é completa.
 - Micoses
 - Histoplasma (também pode ter necrose)
 - Paracoccidioidomicose (necrose de liquefação)
 - Sarcoidose
 - Silicose

Diagnóstico Histopatológico

- ❖ Identificação histológica
- ❖ Diagnóstico compatível
- ❖ Pode-se melhorar a probabilidade de diagnóstico histopatológico ???

Achado de bacilos no fragmento de tecido
mais frequente em imunossuprimidos

É possível a CERTEZA DIAGNÓSTICA????

Diagnóstico Histopatológico

CULTURA / TRM

Uma vez que o método diagnóstico de certeza de TB é a cultura seguida da confirmação da espécie *M. tuberculosis*, sempre que possível um ou dois fragmentos obtidos por biopsia devem ser armazenados em água destilada ou em soro fisiológico 0,9% e enviados para cultura em meio específico.

Diagnóstico Histopatológico

Rendimentos de análise histológica

- TB miliar – o rendimento da biopsia transbrônquica > 70%.
 - biopsia hepática - 70 a 100%.
 - punção e biopsia de medula óssea - 16- 33%.
- TB pleural - 70%
- TB da laringe – a biopsia é obrigatória para excluir outras doenças - Rendimento histológico é elevado
- TB ganglionar periférica – 90%

Diagnóstico Histopatológico

Rendimentos de análise histológica

- Espondilite por TB ou mal de Pott – rendimentos elevados.
punção // abordagem cirúrgica
- TB pericárdica - 73-100%
- TB intestinal – presença de granulomas com necrose caseosa
 - caracteristicamente grandes ($> 200 \mu\text{m}$) na mucosa e submucosa intestinal. Rendimento variável
- TB de glândulas endócrinas - punção por agulha ou a biópsia cirúrgica

Diagnóstico Histopatológico

Rendimentos de análise histológica

- TB cutânea de inoculação do bacilo na pele –
 - Reação neutrofílica inicial com necrose e bacilos visíveis
 - Granuloma com necrose de caseificação (3 a 6 sem) com ou sem bacilos
- TB cutânea de disseminação hematogênica
 - Infiltrado inflamatório inespecífico + áreas de vasculite necrotizante + trombose + bacilos
- TB de reação de hipersensibilidade (tuberculides)
 - Eritema endureado de Bazin : de uma paniculite lobular com vasculite
 - Eritema nodoso, uma paniculite septal.

Teste de fluxo lateral para detecção de Lipoarabinomanano (LF-LAM)

⇒ Detecção da molécula lipoarabinomanose (LAM)

constituente da parede celular do *M. tuberculosis*

⇒ Urina

⇒ Tuberculose pulmonar e extrapulmonar.

⇒ Elevado valor preditivo positivo em pessoas com dano imunológico grave, ($CD4 \leq 100$ células/mm³)

⇒ Indicado para reduzir o tempo diagnóstico e, com isso, aumentar a eficiência do tratamento para tuberculose.

Sensibilidade: 30% a 59%
Especificidade: de 80% a 95%.

Teste TB- LAM no Brasil: PVHA com provável TB ativa

Teste de fluxo lateral para detecção de Lipoarabinomanano (LF-LAM)

a. Indicações para uso do LF-LAM em PVHA no atendimento ambulatorial:

- › PVHA assintomáticas (**rastreio**) com CD4 igual ou inferior a 100 células/mm³.
- › PVHA com sinais e/ou sintomas de TB pulmonar ou extrapulmonar, independentemente do CD4.
- › PVHA gravemente doentes, independentemente do CD4.

b. Indicações para uso do LF-LAM em PVHA no atendimento hospitalar/internação:

- › PVHA assintomáticas (**rastreio**) com CD4 igual ou inferior a 200 células/mm³.
- › PVHA com sinais e/ou sintomas de TB pulmonar ou extrapulmonar, independentemente do CD4.
- › PVHA gravemente doentes, independentemente do CD4.

Teste de fluxo lateral para detecção de Lipoarabinomanano (LF-LAM)

Define-se adulto com severamente/gravemente doente quando apresenta qualquer um dos seguintes achados:

- frequência respiratória ≥ 30 respirações/minuto;
- frequência cardíaca ≥ 120 batimentos/minuto;
- incapacidade para deambular sem auxílio;
- temperatura corporal $\geq 39^{\circ}\text{C}$,
- considerando a epidemiologia local e julgamento clínico, independentemente da contagem de LT-CD4+.

Teste de fluxo lateral para detecção de Lipoarabinomanano (LF-LAM)

Pessoas vivendo com HIV/AIDS

- Presença de sinais e/ou sintomas de TB pulmonar ou extrapulmonar
- Quando estiverem gravemente doentes
- Assintomáticos para TB
 - ambulatorio Linfócitos CD4 < 100 células/mm³
 - Internados Linfócitos CD4 < 200 células/mm³

Teste de fluxo lateral para detecção de Lipoarabinomanano (LF-LAM)

- Usado **exclusivamente** para auxiliar no **diagnóstico da tuberculose ativa**;
- **Não substitui** os demais testes de diagnóstico laboratorial da tuberculose (baciloscopia, TRM e cultura)
- **Não** pode ser usado em avaliação de ILTB
- **Pode ser usado para:** pessoas grávidas, em período menstrual e uso de sondas;
- A **primeira urina do dia** é a amostra ideal,
- mas não invalida a realização em outra amostra



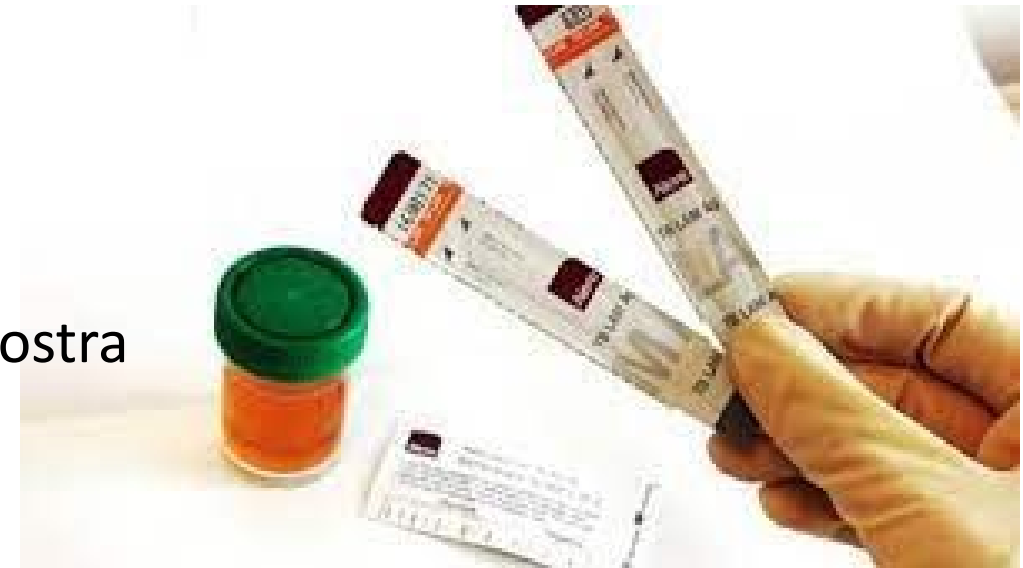

Teste de fluxo lateral para detecção de Lipoarabinomanano (LF-LAM)

Determine TB LAM Ag
PROCEDIMENTO DO TESTE E INTERPRETAÇÃO DOS RESULTADOS



1. PREPARAR O TESTE

Destaque uma tira do lado direito e retire a proteção.



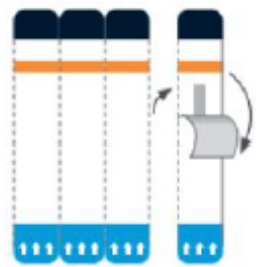

2. COLOCAR O TESTE

Coloque uma tira numa superfície limpa e plana para realizar o teste.



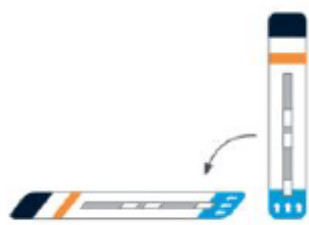

3. ADICIONAR A AMOSTRA

Aplique 60µL de urina na almofada absorvente.



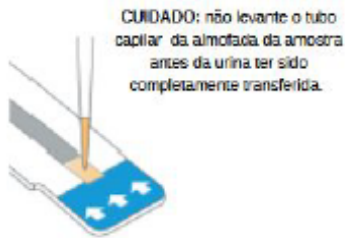

CUIDADO: não levante o tubo capilar da almofada da amostra antes da urina ter sido completamente transferida.

4. LER OS RESULTADOS

Aguarde 25-35 minutos e leia os resultados. Não ler após 35 minutos.



5. VERIFICAR OS RESULTADOS

Verifique os resultados com o cartão de escala de referência, fornecido com o kit.



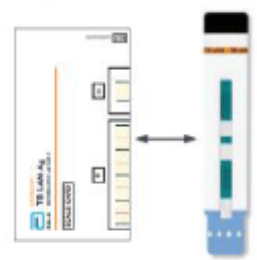

Sistema Gerenciador de Ambiente Laboratorial (GAL)

solicitação e/ou emissão de resultados

GLOBALPOINTOF CARE.ABBOTT © 2023 Abbott. Todos os direitos reservados. Todas as marcas comerciais referidas são marcas comerciais do grupo de empresas Abbott ou dos seus respectivos proprietários. COL-19822-01 04/23 - Registro ANVISA

Teste de fluxo lateral para detecção de Lipoarabinomano (LF-LAM)

INTERPRETAÇÃO DOS RESULTADOS



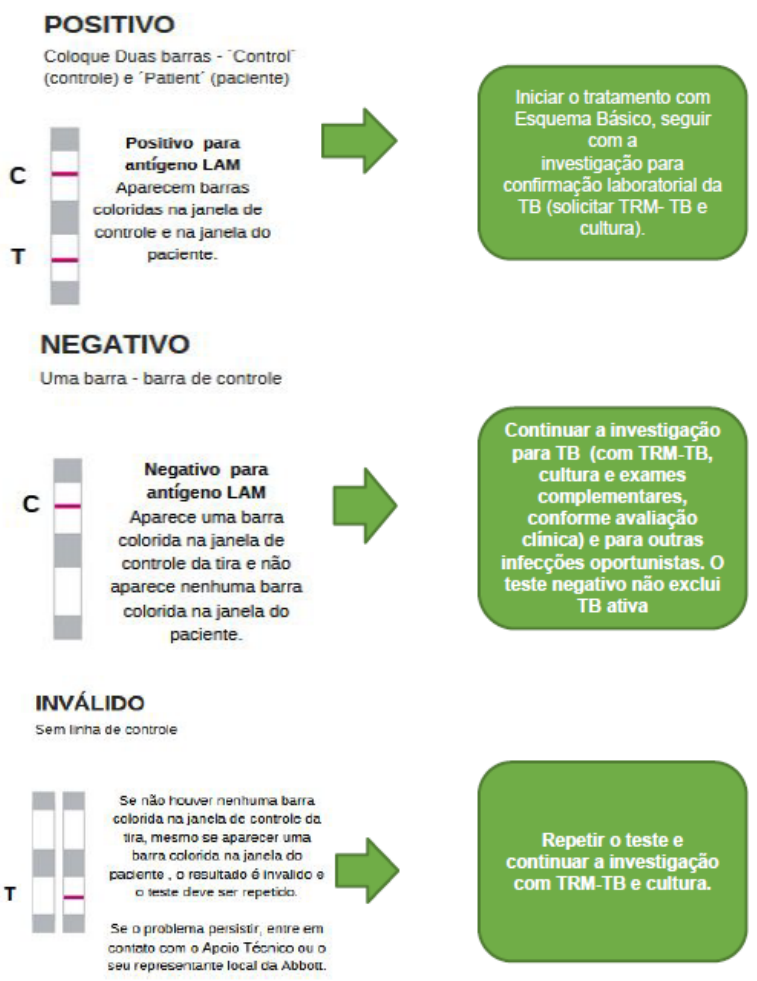

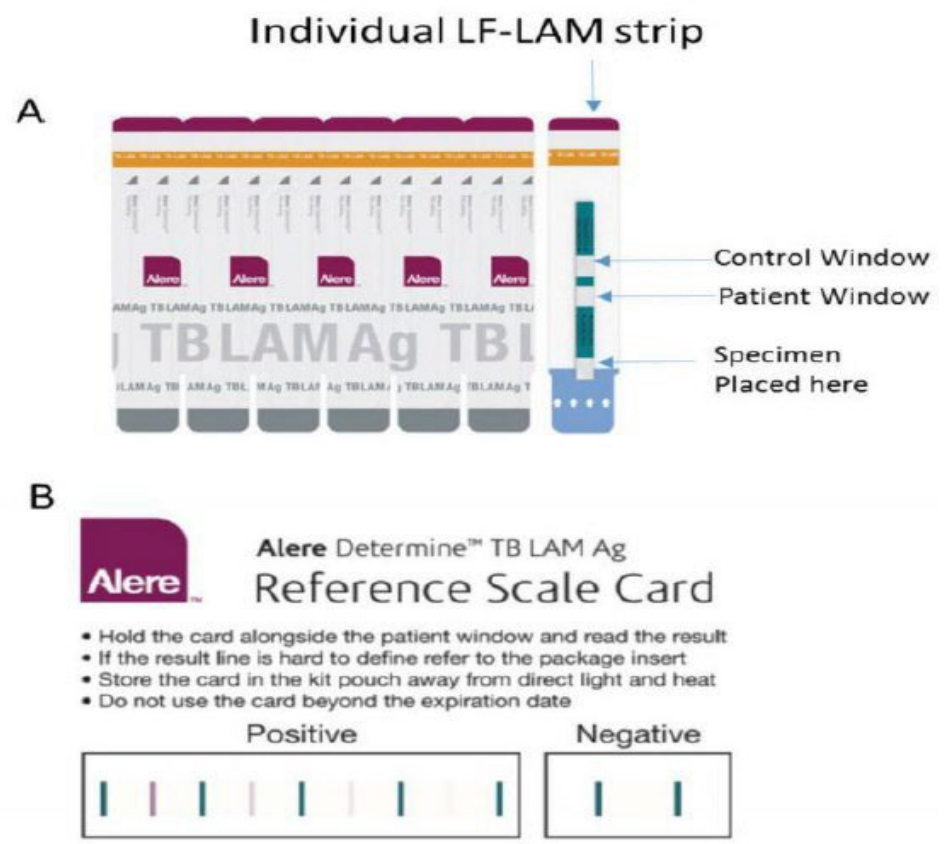

GLOBALPOINTOF CARE.ABBOTT © 2023 Abbott. Todos os direitos reservados. Todas as marcas comerciais referidas são marcas comerciais do grupo de empresas Abbott ou dos seus respectivos proprietários. COL-19822-01 04/23 - Registro ANVISA

Teste de fluxo lateral para detecção de Lipoarabinomanano (LF-LAM)

Figura 1 - Algoritmo para auxiliar no diagnóstico da tuberculose em amostras clínicas de urina na PVHA com indicação de teste pelo LF-LAM.



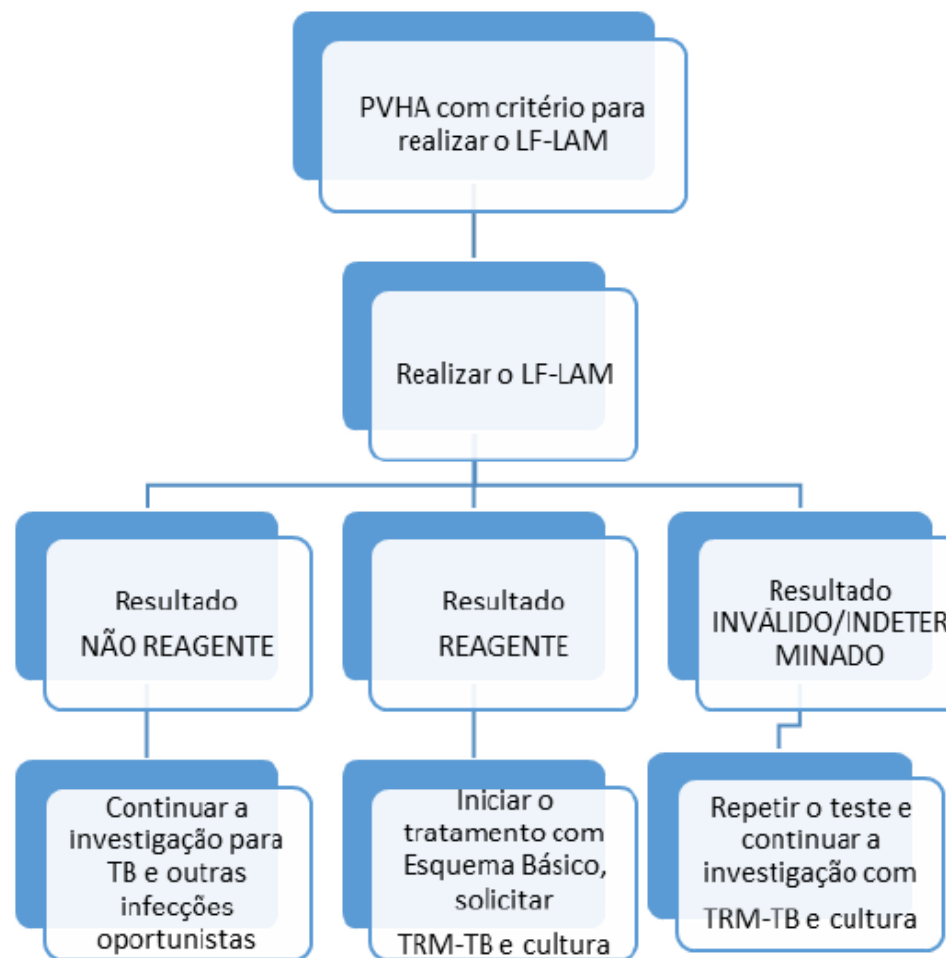

Teste de fluxo lateral para detecção de Lipoarabinomanano (LF-LAM)

O LF-LAM é um teste rápido (*“point-of-care”*) validado pela OMS capaz de identificar casos de coinfeção em PVHA assintomáticas. A estratégia de utilização do LF-LAM para o início do tratamento da coinfeção HIV-TB reduz a mortalidade de PVHA com dano imunológico grave.

As pessoas com os critérios mencionados acima e que apresentem LF-LAM reagente devem ser tratadas para tuberculose ativa, mesmo se assintomáticas. Em caso de LF-LAM não reagente e mantida a suspeita clínica de tuberculose ativa, outras estratégias de diagnóstico devem ser realizadas, a depender das manifestações, como: exames de imagem, exames microbiológicos (baciloscopia, teste rápido molecular para tuberculose – TRM-TB, cultura para micobactérias em diversos materiais biológicos), exame anatomopatológico, dentre outros.

Se não confirmar laboratorialmente, o tratamento deve continuar com o esquema básico para TB

OBRIGADA!!!

Secretaria de
Saúde



GOVERNO DO ESTADO
RIO DE JANEIRO

